

## Haga su diagnóstico

José Luis Ramírez Arias\*



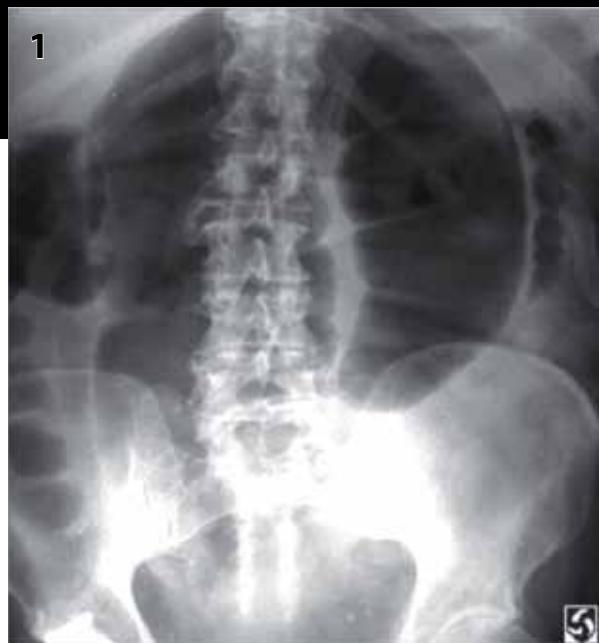

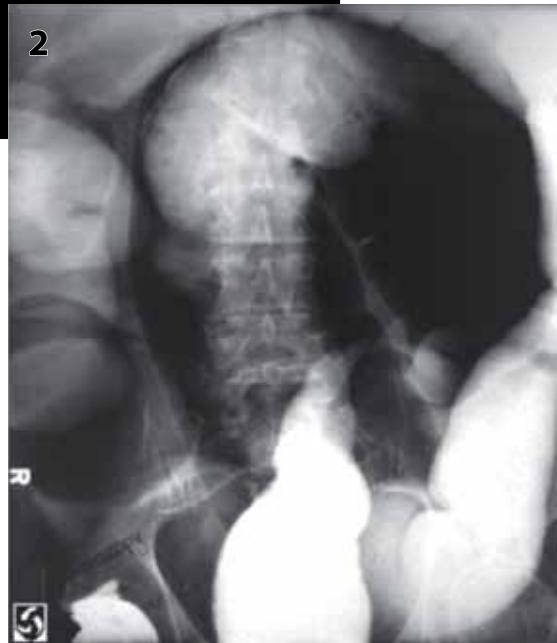

Paciente de 80 años de edad, con dolor abdominal de aparición súbita.

**1. La radiografía marcada con el número 1 demuestra:**

- a) Distensión del estómago
- b) Distensión del colon
- c) Distensión del duodeno
- d) Distensión del íleon
- e) Distensión del yeyuno

**2. La radiografía marcada con el número 2 demuestra:**

- a) Obstrucción del píloro
- b) Obstrucción del duodeno
- c) Obstrucción del yeyuno
- d) Obstrucción del íleon
- e) Obstrucción del colon

**3. El diagnóstico probable es:**

- a) Cáncer obstructivo del colon
- b) Cáncer obstructivo del estómago
- c) Cáncer obstructivo del íleon
- d) Volvulus de sigmoides
- e) Volvulus de yeyuno

**4. El signo característico del diagnóstico anterior en la radiografía 2 es:**

- a) Distensión aérea
- b) Imagen en pico de ave
- c) Imagen en manzana mordida
- d) Imagen en nivel hidroaéreo
- e) No existe imagen característica

\*Jefe del Servicio de Radiología. Hospital Ángeles del Pedregal.

1. b) Obstrucción intestinal  
2. e) Distensión del colon  
3. d) Volvulus de sigmoides  
4. b) Imagen en pico de ave

**Respuestas**