Haga su diagnóstico

*Diana Rodríguez Martínez**

A cargo del grupo del Dr. José Luis Ramírez Arias



Mujer de 19 años de edad, con antecedente de infecciones de repetición en tejidos blandos del hemicuello izquierdo. Niega enfermedades cronicodegenerativas.

1. ¿A qué tipo de estudio corresponde la serie de imágenes que observa?

- a) Tomografía computada
- b) Radiografía simple de cuello
- c) Esofagograma deglución con medio de contraste baritado
- d) Esofagograma deglución con medio de contraste hidrosoluble
- e) Ultrasonido de cuello

2. ¿A qué densidad radiológica corresponde la imagen radiolúcida localizada en tejidos

*Residente de tercer año. Imagenología Diagnóstica y Terapéutica. Hospital Ángeles del Pedregal. Ciudad de México.

blandos del cuello que señala la flecha en la figura 1?

- a) Hueso
- b) Aire
- c) Metal
- d) De tejidos blandos
- e) Agua

3. La estructura anatómica que señala la flecha en la figura 2 corresponde a:

- a) Valéculas
- b) Hueso hioides
- c) Epiglotis
- d) Receso piriforme izquierdo
- e) Cartílago cricoides

4. ¿Qué es lo que señala la flecha en las figuras 3 y 4?

- a) Esófago
- b) Hueso hioides
- c) Cartílago cricoides
- d) Cuerpo vertebral
- e) Trayecto fistuloso

5. ¿Cuál es su impresión diagnóstica con base en los antecedentes clínicos y los hallazgos del esofagograma?

- a) Absceso amigdalino
- b) Abscesos tiroideos
- c) Quiste tirogloso
- d) Fístula del seno piriforme izquierdo

BIBLIOGRAFÍA

Bloom DA, Adler BH, Forsythe RC, Mutabagani K, Teich S. Congenital piriform fossa sinus tract presenting as an asymptomatic neck mass in an infant. *Pediatr Radiol.* 2003;33:360-3.
Park SW, Han MH, Sun MH, Kim IO, Kim KH, Chang KH, et al. Neck infection associated with Pyriform sinus fistula: Imaging Findings. *AJNR.* 2000;21:817-22.

Figura 1



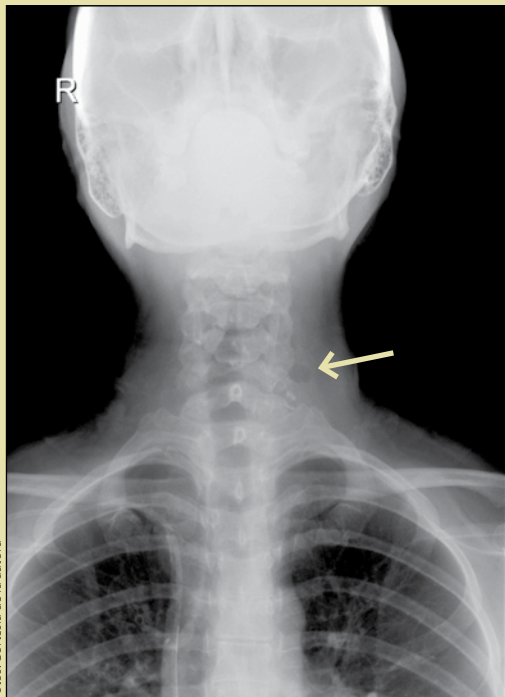

Fotos: Cortesía de la autora

Figura 2

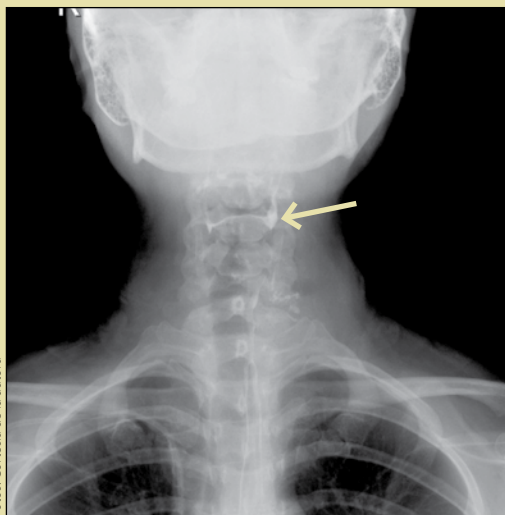

Fotos: Cortesía de la autora

Figura 3



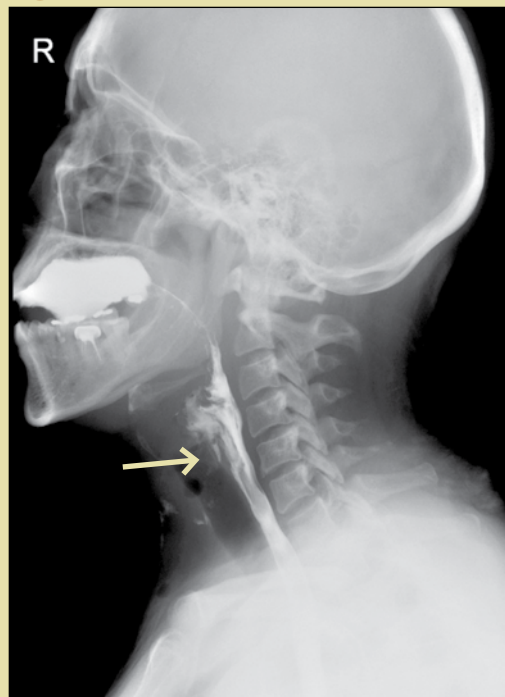

Figura 4



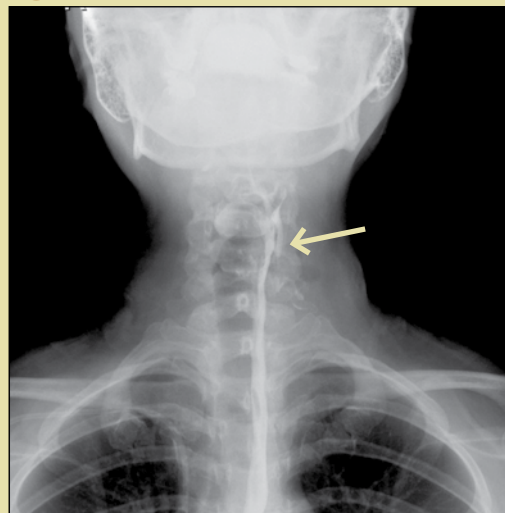

Respuestas
1. (c)
2. (b)
3. (d)
4. (e)
5. (d)